

Trauma

Vorname: _____ Name: _____ Patienten- ID: _____	Geburtsdatum	Klinikum Musterhausen Akademisches Krankenhaus der Universität Musterhausen Musterweg 40 12345 Musterhausen Abteilung Anästhesie und Intensivmedizin Leitung: Prof. Dr. med. Mustermann Leiter ZNA: Dr. med. Mustermann Telefon ZNA: 0765-123456789 0765-123456788	Angemeldetes Verletzungsmuster:
--	--	---	---

Stammdaten: Unfalldatum:	Ursache: ☐ Trauma ☐ v.a. Gewaltverbrechen ☐ v.a. Suizid Trauma: ☐ stumpf ☐ penetrierend	Unfallart: Verkehr ☐ PKW/LKW Insasse ☐ Motorradfahrer ☐ Fahrradfahrer ☐ Fußgänger ☐ sonstige _____	Sturz ☐ unter 3m ☐ über 3m Sonstiges ☐ Schlag ☐ Schuss ☐ Stich
--	--	---	---

Präklinik:


  Uhr
Alarmierungszeit:


 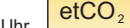 Uhr
Eintreffzeit:


  Uhr
Beginn Transport:

Erste Vitalwerte

AF A /min

O₂ sat B %

etCO₂ mmHg

RR sys C mmHg

HF /min

Augenöffnung	Verbale Antwort	Motorische Antwort
☐ spontan	☐ orientiert	☐ Aufforderung
☐ Aufforderung	☐ verwirrt	☐ gezielt
☐ Schmerzreiz	☐ inadäquat	☐ ungezielt
☐ keine	☐ unverständlich	☐ Beugekrämpfe
	☐ keine	☐ Streckkrämpfe
		☐ keine

Summe: D = GCS

Pupillenweite

☐ weit	☐
☐ mittel	☐
☐ eng	☐

Lichtreaktion

☐ prompt	☐
☐ träge	☐
☐ keine	☐

☐ **Intoxikation**

Temp: E °C



Schmerz:



0	1	2	3	4	5	6	7	8	9	10
---	---	---	---	---	---	---	---	---	---	----

Präklinische Therapie

☐ ☐ C-Spine Protection A

☐ ☐ Intubation

☐ ☐ supraglottische Atemwegshilfe

☐ ☐ Surgical Airway

☐ ☐ Thoraxdrainage B

☐ ☐ Sauerstoff

☐ venöser Zugang C

☐ arterieller Zugang radial femoral

☐ ZVK subclavia femoral

☐ IO Zugang jugularis

☐ Kristalloide ml

☐ Kolloide ml

☐ Small Volume

☐ Herzdruckmassage

☐ Defibrillation

☐ Katecholamine

☐ Blutstillung Druckverband Tourniquet

☐ Fraktur reponiert immobilisiert achsengerechte gelagert

☐ FAST:

☐ **Analgesedierung** D

☐ **Thermoprotektion** E

Präklinische Diagnose

Lokalisation (Geschätzter AIS-Grad)

	keine	leicht	schwer	kritisch
Kopf	☐	☐	☐	☐
Gesicht	☐	☐	☐	☐
Thorax	☐	☐	☐	☐
Abdomen	☐	☐	☐	☐
Becken	☐	☐	☐	☐
Wirbelsäule	☐	☐	☐	☐
Obere Extremität	☐	☐	☐	☐
Untere Extremität	☐	☐	☐	☐
Weichteil	☐	☐	☐	☐

NACA-Score

☐ I

☐ II

☐ III

☐ IV

☐ V

☐ VI

☐ VII

Bemerkung:

Klinik: relevanter gefühlter Blutverlust? ☐ j ☐ n

etCO₂

mmHg

B

Schockraum Diagnostik / Adjuncts

☐

☐

FAST

Uhr

☐

opb

☐

☐

Rö.: Wirbelsäule

Uhr

☐

☐

Rö.: Thorax

Uhr

☐

☐

Rö.: Becken

Uhr

☐

☐

Rö.: Extremität

Uhr

☐

☐

Rö.: Sonstiges:

Uhr

☐

☐

CCT

Uhr

☐

☐

Traumaspirale

Uhr

Ergebnisse Bildgebung

Aufnahmelaor

BE

mmol/l

Quick

%

Hb

%

pH

☐ ROTEM

Schockraum Therapie

A

☐ ☐ C-Spine Protection

☐ ☐ Intubation

☐ ☐ supraglottische Atemwegshilfe

☐ ☐ Surgical Airway

B

☐ ☐ Thoraxdrainage ☐ ☐

☐ ☐ Sauerstoff

C

☐ venöser Zugang ☐ ☐

☐ arterieller Zugang ☐ ☐ ☐ radial ☐ femoral

☐ ZVK ☐ ☐ ☐ subclavia ☐ femoral

☐ IO Zugang ☐ ☐ ☐ jugularis

☐ Kristalloide ☐ ☐ ☐ ☐ ☐ ml

☐ Kolloide ☐ ☐ ☐ ☐ ☐ ml

☐ Small Volume

☐ Herzdruckmassage

☐ Defibrillation

☐ Katecholamine

☐ Blutstillung ☐ Druckverband ☐ Tourniquet

☐ Fraktur ☐ reponiert ☐ immobilisiert

☐ ☐ achsengerechte gelagert

D

E

Schockraumdiagnostik regulär beendet ?		<u>Team Mitglieder</u>	
J ↓ OP ☐ Intensiv ☐ andere ☐ N ↓ ☐ Abbruch wegen Not-OP ☐ Pat. verstorben	Anaesthesist: _____ Chirurg: _____ Radiologe: _____ ZINA: _____ Andere: _____ MTRA: _____		

Diagnostik vor ICU Aufnahme komplett? ☐ J ☐ N

☐ **Pat. verlegt nach:** _____

☐ _____ Uhr ☐ _____ Uhr

☐ _____ Datum ☐ _____ Datum

Erster operativer Notfalleingriff:

☐ Laparotomie ☐ Revaskularisation ☐ Embolisation

☐ Craniotomie (incl. Bohlochtrepanation) ☐ Thorakotomie (ohne Thoraxdrainage)

☐ Stab. Extremität ☐ Stab. Becken

Beginn der OP ☐ _____ Uhr

Körperliche Untersuchung

Abschlussdiagnosen



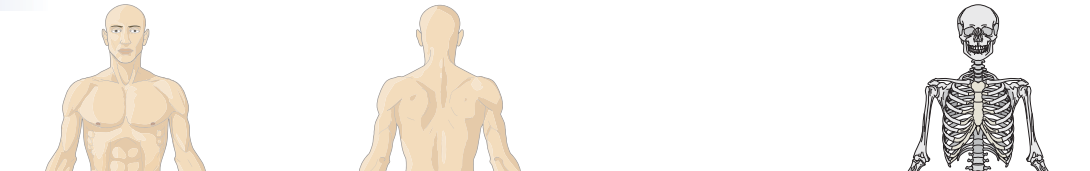

The image contains three anatomical diagrams of a male human body, arranged horizontally. The first diagram on the left shows a front view of a muscular male figure with a light tan skin tone. The second diagram in the middle shows a back view of the same figure. The third diagram on the right shows a full skeleton of a male figure, with the bones rendered in a light gray color. The skeleton is shown in a standing posture, with the arms slightly away from the body and the legs straight.

Weiteres Procedere / Noch nicht durchgeführte Diagnostik / Noch zu Versorgen / Anweisung für Station

Unterschrift Traumaleader: _____